

重庆大学附属肿瘤医院-血液肿瘤中心

骨髓细胞检验报告

编号: 1838807800

姓名: 18
性别: 男

年龄: 62
住院号: *****

科别: 血液二病房
床号: 66

取材部位: 髂后
骨髓片号: 20246064M1

细胞名称	血片		髓片		
	(%)	平均值	标准差	(%)	
原始血细胞		0.06	±0.01		
原始粒细胞		0.54	±0.33		
早幼粒细胞		1.47	±0.60		
中核	中幼	6.39	±2.04	7.00	
	晚幼	7.80	±1.97	12.50	
	杆状核	23.72	±3.50	16.50	
	分叶核	9.44	±2.92	14.50	
嗜酸	中幼	0.38	±0.23		
	晚幼	0.49	±0.32	0.50	
	杆状核	1.25	±0.61		
	分叶核	0.86	±0.61	0.50	
嗜碱	中幼	0.02	±0.05		
	晚幼	0.06	±0.07		
	杆状核	0.06	±0.09		
	分叶核	0.03	±0.05		
红细胞系统	原始红细胞	0.57	±0.30		
	早幼红细胞	0.92	±0.41		
	中幼红细胞	7.41	±1.91	5.50	
	晚幼红细胞	10.75	±2.36	7.50	
	巨早幼红细胞				
	巨中幼红细胞				
	巨晚幼红细胞				
粒系: 红系				3.96	
淋巴	原始淋巴细胞	0.05	±0.09		
	幼稚淋巴细胞	0.47	±0.84		
	成熟淋巴细胞	22.78	±7.04	14.50	
	异型淋巴细胞				
单核	原始单核细胞	0.01	±0.04		
	幼稚单核细胞	0.14	±0.19		
	成熟单核细胞	3.00	±0.88	0.50	
浆细胞	原始浆细胞	0.004	±0.02		
	幼稚浆细胞	0.104	±0.16		
	成熟浆细胞	0.71	±0.42	20.50	
其他细胞	组织细胞	0.16	±0.21		
	组织嗜碱细胞	0.03	±0.09		
	组织嗜酸细胞	0.11	±0.01		
	吞噬细胞	0.53	±0.52		
	分类不明细胞	0.55	±0.59		
巨核细胞	原始巨核细胞		0-3		
	幼稚巨核细胞		0-10		
	颗粒型巨核细胞		10-30	98	
	产板型巨核细胞		40-70	61	
	裸核型巨核细胞		0-30		
组化	RBC	X10 ¹² /L	HGB	g/L	
	PLT	X10 ⁹ /L	RC	%	
	WBC	X10 ⁹ /L			
化学染色	NAP积分值:	69分	POX:	-	
	NAP阳性率:	54%	PAS:	-	
	细胞内铁:	76%	NAE:		
	细胞外铁:	++	NAE-Naf:		
总数	血片总数:	0	髓片总数:	200	



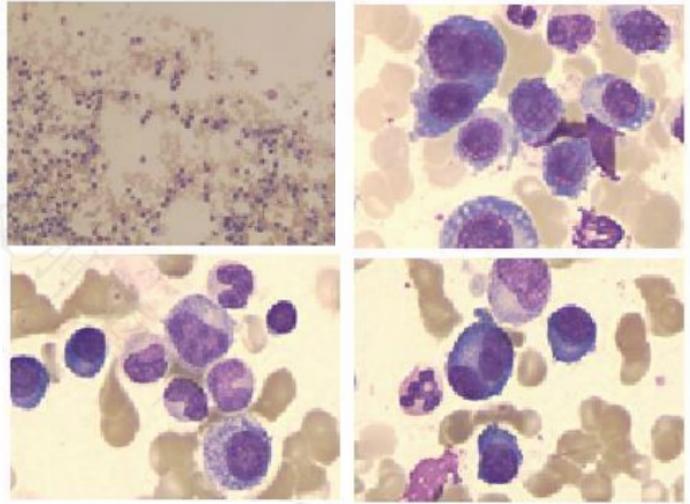

分析:

髓像

- 取材, 涂片, 染色良好。
- 骨髓增生活跃。
- 粒系增生活跃, 以中性晚幼粒细胞增生为主, 形态未见明显异常。
- 红系增生减低, 以晚幼红细胞居多, 形态未见明显异常。成熟红细胞缙钱状排列明显。
- 淋巴细胞占14.5%。
- 浆细胞占20.5%, 其胞体大小不一, 呈多形性; 胞浆量中等, 呈深兰色, 可见少许颗粒, 核偏位, 可见双核及多核; 染色质呈较细而疏松的网状, 部分细胞可见核仁。
- 全片见巨核细胞159个, 成熟巨产板良好, 血小板成簇、散在均易见。

意见:

符合多发性骨髓瘤骨髓象, 请结合临床, 建议完善相关检查。

检验者: * * * 审核者:
备注: 最终报告以纸质签字版为准。

送检日期: 2024-08-26 报告日期: 2024-08-27